



Ce document a été mis en ligne par l'organisme [FormaV®](#)

Toute reproduction, représentation ou diffusion, même partielle, sans autorisation préalable, est strictement interdite.

Pour en savoir plus sur nos formations disponibles, veuillez visiter :

www.formav.co/explorer

CAS CLINIQUE

Un adolescent est atteint d'une maladie de LITTLE, suite à une prématurité.

A l'examen clinique on constate :

a) **une spasticité** touchant les muscles :

- le triceps
- le quadriceps
- les ischio-jambiers
- les adducteurs.

b) **un déficit** touchant les muscles :

- le grand et moyen fessier
- le jambier antérieur
- les releveurs du pied .

Ces deux anomalies sont responsables d'une attitude pathologique classique de cette maladie.

1) Décrire cette attitude.

2) Etudier les troubles orthopédiques au niveau du pied.

BTS PODO ORTHESISTE		Session 2001
Eléments de connaissances médicales	Durée : 2 h	Coef. 4
POE4ECM		Page 2/3

ANNEXE

SCHEMA n° 1



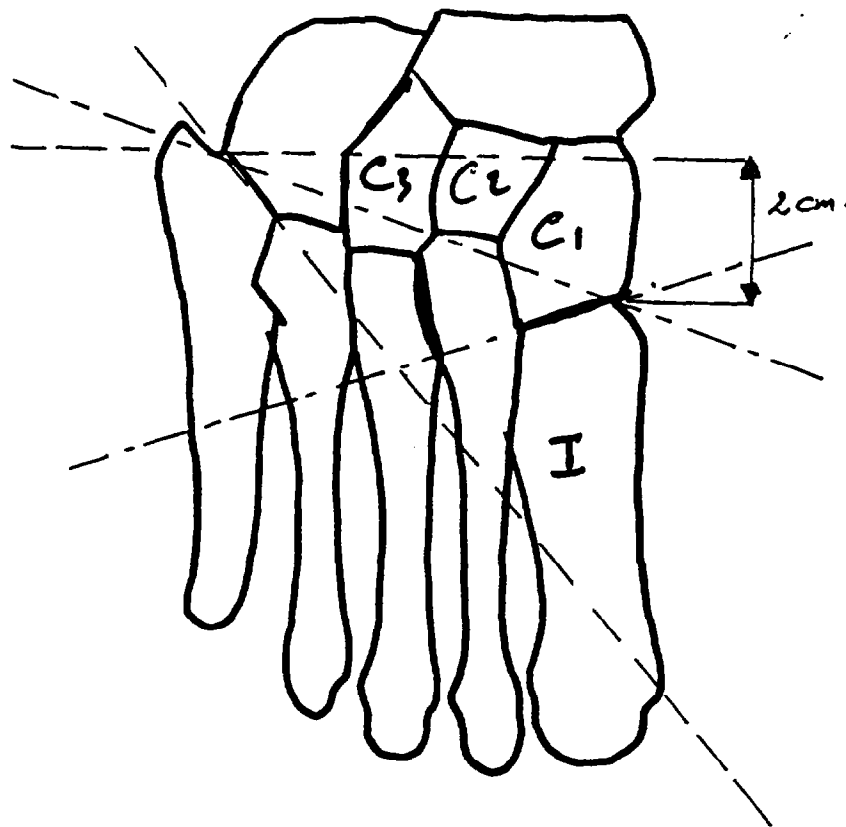

BTS PODO ORTHESISTE		Session 2001
Éléments de connaissances médicales	Durée : 2 h	Coef. 4
POE4ECM		Page 3/3